



Otras imágenes preseleccionadas para el Premio Pau Golanó

## Anatomía endoscópica de la articulación subtalar posterior Endoscopic anatomy of the posterior subtalar joint

M. Dalmau-Pastor, J. Vega García

*Unidad de Anatomía y Embriología Humanas.*

*Departamento de Terapéutica y Patología Experimental. Universidad de Barcelona*

### Correspondencia:

Dr. Miki Dalmau-Pastor

Correo electrónico: mikeldalmau@gmail.com

Recibido el 9 de octubre de 2017

Aceptado el 17 de octubre de 2017

Disponible en Internet: diciembre de 2017

Correlación entre la visión endoscópica y la anatomía real de la articulación subtalar posterior. En la parte central de la imagen se observa una visión posterior de una disección osteoarticular de los ligamentos posteriores del tobillo y, a lado y lado, la visión endoscópica obtenida con

la óptica introducida a través del portal posterolateral.

1. Ligamento talofibular posterior.
2. Ligamento intermaleolar.
3. Ligamento tibiofibular posterior.
4. Tubérculo posterolateral del astrágalo.



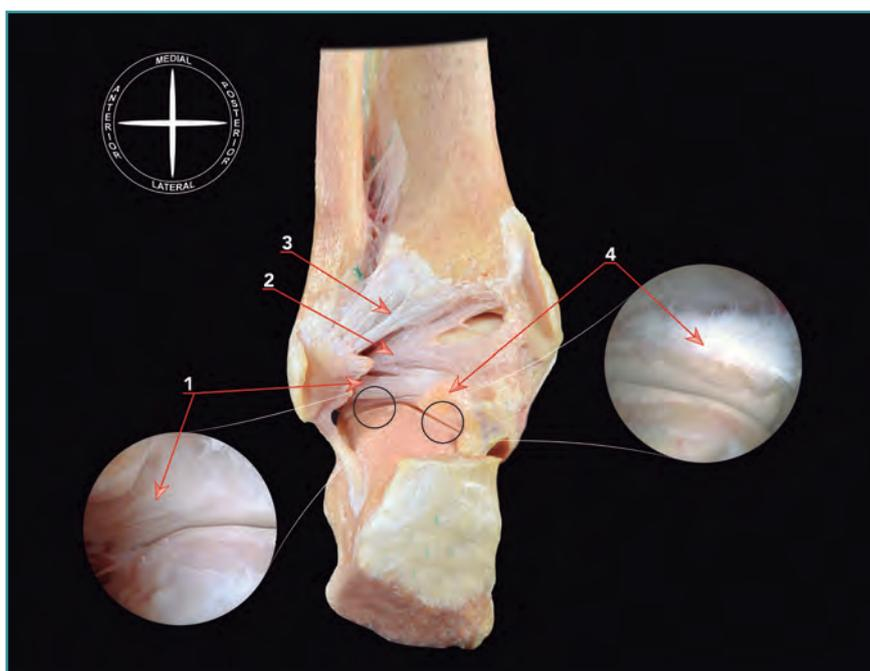

<https://doi.org/10.24129/j.reaca.24360.fs1710043>

© 2017 Fundación Española de Artroscopia. Publicado por Imaidea Interactiva en FONDOSCIENCE® ([www.fondoscience.com](http://www.fondoscience.com)). Este es un artículo Open Access bajo la licencia CC BY-NC-ND ([www.creativecommons.org/licenses/by-nc-nd/4.0/](http://www.creativecommons.org/licenses/by-nc-nd/4.0/)).