



Otras imágenes preseleccionadas para el Premio Pau Golanó

Microinestabilidad de hombro: microcapsuloplastia Shoulder microinstability: microcapsuloplasty

Ricardo Cuéllar Gutiérrez, Adrián Cuéllar Ayestarán, Asier Cuéllar Ayestarán

Hospital Policlínica Gipuzkoa. Grupo Quirónsalud. Donostia/San Sebastián

Correspondencia:

Dr. Ricardo Cuéllar Gutiérrez

Correo electrónico: ricuellarg@gmail.com

Recibido el 24 de febrero de 2019

Aceptado el 28 de marzo de 2019

Disponible en Internet: abril de 2019

Las pequeñas lesiones capsuloligamentosas y del *labrum*, características de los cuadros de microinestabilidad de hombro, requieren un tra-

tamiento común con otras formas “mayores” de inestabilidad. En estos casos, los gestos de reconstrucción serán mucho más limitados.



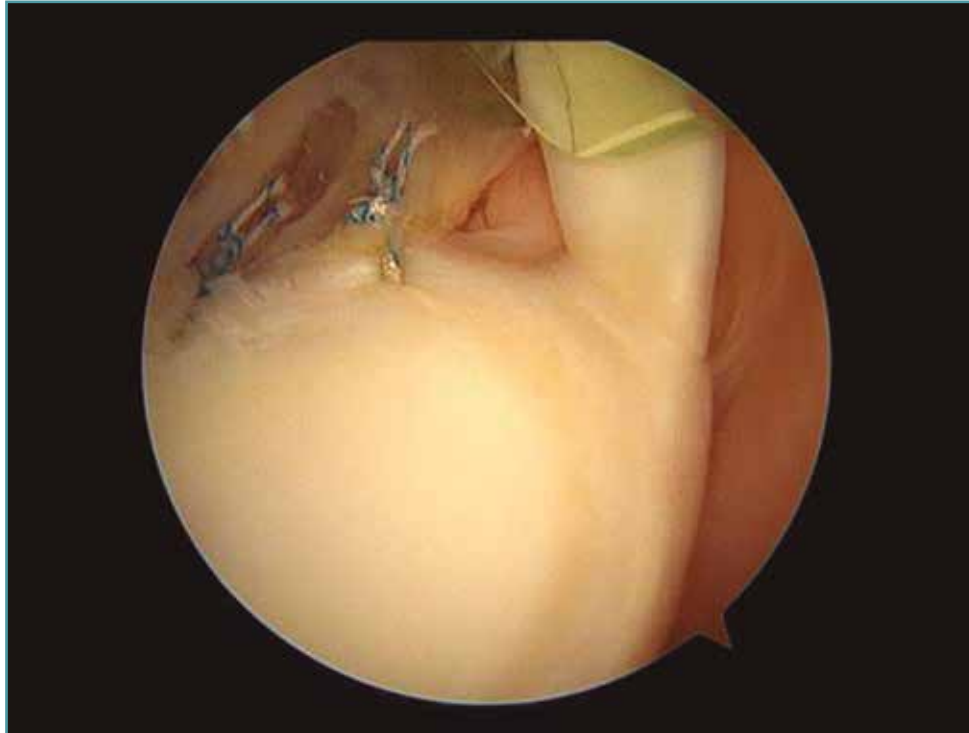

<https://doi.org/10.24129/j.reaca.26165.fs1902013>

© 2019 Fundación Española de Artroscopia. Publicado por Imaidea Interactiva en FONDOSCIENCE® (www.fondoscience.com). Este es un artículo Open Access bajo la licencia CC BY-NC-ND (www.creativecommons.org/licenses/by-nc-nd/4.0/).